

附件二

广东公益恤孤助学促进会重症贫童救助申请表

编号: 2022147

申请日期: 2022年03月09日

病人资料	姓名	性别	出生年月		身份证号码	户籍所在地
	何绍航	男	2020.01.08			广州市白云区
	参加医保情况		☐ 新农合 ☒ 城镇居民 ☐ 企业 ☐ 其他 ☐ 无 报销比例: %			
	所患疾病		治疗医院		预计医疗费用	
	横纹肌肉瘤		中山大学附属第一医院		30万	
病人直系亲属资料	姓名	性别	年龄	与患者关系	就业及收入情况	联系电话
	邱同开	女	29	母子	无就业,无收入	
	何杰强	男	30	父子	3500元/月	
申请救助理由	患者8个月发现患病,并被确诊为横纹肌肉瘤,第一次治疗,检查等共花费了将近30万元,2021.11月复查发现肿瘤复发,所有流程都要重复走一遍,化疗,手术,放疗,化疗的药物都是自费药,一个多月美素还要全自费4000元,现在刚手术完,感染严重等已住ICU一个星期,目前估计还要花费35万,因家庭困难,无法承担后续治疗费用。 本人保证上述情况完全真实。 申请人签名: 邱同开 2022年03月09日					
医院填写	疾病诊断及治疗费用(估算): 疾病诊断: 横纹肌肉瘤 治疗费用: 30万					
	医师签名: 2022年03月10日 医院意见: 病情复杂,建议给予医疗救助金50000元。 (大写: 叁万 仟 佰 元 拾 玖 角 分) 中山大学附属第一医院 委员会负责人签名: 2022年3月17日					
广东公益恤孤助学促进会意见: 同意救助壹万二千元 负责人(签名): 2022年3月21日						



廣東公益恤孤助學促進會

Orphan Education Society Guangdong

重症贫童救助款收据

病童姓名: 何绍航 性别: 男 年龄: 2岁2个月
病种: 横纹肌肉瘤 治疗医院: 中山大学附属第一医院转中山大学肿瘤防治中心

今收到广东公益恤孤助学促进会救助款 10,000 元 (大写: 人民币壹万元整), 将作为何绍航的治疗费用。

受助人 (监护人): 何杰强

电 话: [REDACTED]

见证人 (记者/志愿者/捐赠方代表等): /

电 话: /

经办人: 黎弋

电 话: 138 22279383

日 期: 2022年3月24日

姓名：何绍航

科别：小儿外科

床号：042

住院号：0030787274

出院患者疾病证明书

姓名：何绍航 性别：男 年龄：2岁 出院科别：小儿外科 住院号：0030787274

入院日期：2022年02月27日 出院日期：2022年03月17日

出院诊断：1. 横纹肌肉瘤(腹腔，复发)

入院情况及诊疗经过：患儿主因“横纹肌肉瘤综合治疗后1月余，复发2周”入院，入院后完善相关检查，我院CT提示：对比2021-01-05CT：1. 右侧腹腔内多房囊状肿块，较前缩小，结合临床考虑横纹肌肉瘤，毗邻关系如上所述，较前改善。2. 肝左管轻度扩张，少量积气，肠系膜上动、静脉部分包绕。胰头、颈部密度减低，请结合临床，胰管未扩张。完善术前准备后于2022-03-03行手术治疗，术中见腹腔内粘连明显，分离黏连后显露腹膜后病灶，肿瘤位于原胰头区，边界不清，与结肠系膜关系密切。包绕肠系膜上动静脉，尤其是肠系膜上静脉主干穿行中立内，分离困难，术中见肿瘤侵犯肠系膜上静脉壁，局部血栓形成。行剖腹探查、腹腔粘连松解、腹膜后肿瘤切除、体腔血供探查、肠系膜上静脉吻合术，术中出血约500ml，输同型红细胞4U，同型血浆100ml，术后转至PICU继续监护治疗。给予积极对症处理后病情好转，10/3转回小儿外科。今患儿术后多天，一般情况可，术后复查CT提示：对比2022-02-15CT：1. 腹膜后肿瘤切除术后，术区少量积液及引流管置留，建议复查。2. 肝左管轻度扩张，少量积气，较前相似，胰头颈部密度减低，同前。请示上级医师后给予办理出院。



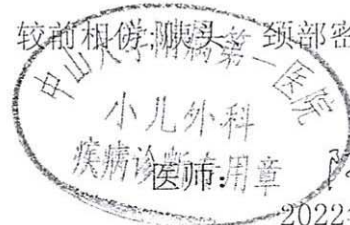

陈华东
2022年03月17日



中山大学附属肿瘤医院疾病证明

姓名:何绍航

性别:男 年龄:2岁2月 籍贯:

入院日期:2022-03-17 18:17

出院日期:2022-03-22

住院号:0000511107

入院诊断:腹腔 横纹肌肉瘤 治疗后复发

出院诊断:腹腔 横纹肌肉瘤 治疗后复发

治疗意见:

1.2022年4月5日按期返院行下程化疗。

2.每周复查血常规2-3次,如果白细胞 $<3.0 \times 10^9/L$,升白细胞治疗;如果血小板 $<50.0 \times 10^9/L$,升血小板治疗;如果血小板 $<20.0 \times 10^9/L$,返院输血小板。

3.不适随诊。

医生签名:

签名时间:2022年3月22日

何绍航因病致贫情况说明书

患者何绍航及父亲何杰强是广州市白云区鹤龙街鹤南社区居民，患者何绍航身份证号：[REDACTED] 母亲邝间开无工作，一直全职照顾患者，父亲何杰强，在一配送公司任职，每月工资约 5000 元左右维持家庭开支。患者有购买广州城乡居民医保及穗岁康保险。而患者的爷爷是精神二级的残疾人，因此，家庭经济环境一般。2020 年 9 月，当患者 8 月大的时候，在广州市妇女儿童医疗中心确诊为横纹肌肉瘤，之后就开始了漫长的治疗之路。患者住院及化疗等情况如下：

何绍航住院情况一览表			
住院时间	天数	费用	医院
2020.9.23-10.14	21	71262.00	广州妇儿中心
2020.11.5-11.11	6	15064.00	广州妇儿中心
2020.11.25-12.13	18	37104.00	广州医科大学附属第五医院
2020.12.18-12.25	7	11828.00	广州医科大学附属第五医院
2020.12.28-2021.1.4	7	11698.00	广州市第一人民医院
2021.01.05-01.10	5	4461.00	广东药科大学附属第一医院
2021.01.27-02.14	18	91609.00	中山大学第一附属医院
2021.02.21-02.24	3	6588.00	广州医科大学附属第五医院
2021.03.15-03.21	6	8366.00	广州医科大学附属第五医院
2021.04.03-0.05	2	6426.00	广州医科大学附属第五医院
2021.04.12-04.18	6	6059.00	中山大学肿瘤防治中心
2021.04.23-04.27	4	5032.00	中山大学肿瘤防治中心
2021.05.23-05.27	4	5411.00	广州医科大学附属第五医院
2021.06.04-06.09	5	5505.00	中山大学肿瘤防治中心
2021.07.04-07.12	8	11483.00	广州医科大学附属第五医院
2021.07.19-07.23	4	5257.00	中山大学肿瘤防治中心
2021.12.10-12.13	3	5103.00	中山大学肿瘤防治中心
2022.02.09-02.10	1	6348.00	中山大学肿瘤防治中心
2022.02.19-02.23	9	6696.00	广东药科大学附属第一医院
合计费用：		321300.00	

除了以上费用，还有平时的复诊、服药、化验、检查等等的费，从 2020 年 9 月到 2022 年 2 月期间，合计已花费用约 35 万元。原本就不富裕的家庭雪上加霜，花费了家里所有的积蓄并欠外债十多万元。

在多次手术中，患者被切除了整个胆囊、胰头、10个指长等器官及一段血管。2022年3月，患者又被送到中山大学附属第一附属医院的ICU急救，后进行手术治疗。患者现时的情况是：仍在中山大学附属第一医院重症监护室，费用已达十万元，之后还要接受12期的化疗和25次的放疗，化疗费每次为6000元左右，放疗每次约2000元左右。多次的手术和化疗，让不到3岁的患者经常出现掉发、呕吐、头晕、厌吃、哭闹等现象。

患者的父母也曾寻求过多方正式资源救助和慈善救助，于2021年2月申请了水滴筹，筹得费用27923元，并于2022年1月向鹤龙街道申请了广州市医疗救助12000元和慈善求助32211.96元。对于现时仍在重症治疗和后续的不断治疗，上述救助对于患者及家属只是杯水车薪。

鉴于上述情况，符合项目的申请标准，请给予帮助或资助。

鹤龙街鹤南社区居民委员会

2022年3月14日



