

广东公益恤孤助学促进会重症贫童救助申请表（合作医院推荐）

编号: 2022324

申请日期: 2022年 6月24日

病人资料	姓名	性别	出生年月		身份证号码	户籍所在地
	洪晓纯	女	2020.4.			剑溪镇光里村
	参加医保情况		☒ 新农合 ☐ 城镇居民 ☐ 企业 ☐ 其他 ☐ 无 报销比例: %			
	所患疾病		治疗医院		预计医疗费用	
	先天性心脏病		南部战区总医院		8万	
病人直系亲属资料	姓名	性别	年龄	与患者关系	就业及收入情况	联系电话
	洪佩伟	男	30	父女	打工	
	蔡仰燕	女	30	母女	打散工	
申请救助理由		本人女儿洪晓纯患有先天性心脏病，因家庭经济收入较低，无力承担全部手术费用，现向贵会慈善总会申请资助，以协助完成患儿手术治疗。 本人保证上述情况完全真实。 申请人签名: 洪佩伟 2022年 6月24日				
医院填写	疾病诊断及治疗（费用）: 洪晓纯因肺炎 医师签名: 郭 2022年 6月24日					
	医院意见: 建议给予医疗救助金 5000 元。 (大写: 五千元 伍佰元 拾元 零角 零分) 负责人签名: 郭 2022年 6月24日					
广东公益恤孤助学促进会意见: 同意救助伍仟元整 负责人(签名): 高 2022年 7月4日						



廣東公益恤孤助學促進會

Orphan Education Society Guangdong

重症贫童救助款收据

病童姓名: 洪晓纯 性别: 女 年龄: 2岁
病种: 法洛氏四联症 治疗医院: 南部战区总医院

今收到广东公益恤孤助学促进会救助款 5,000 元 (大写: 人民币伍仟元整), 将作为洪晓纯的治疗费用。

受助人 (监护人): 洪伟伟

电 话: [REDACTED]

见证人 (记者/志愿者/捐赠方代表等):

电 话: /

经办人: [REDACTED]

电 话: 13822279353

日 期: 2022年7月4日

中国人民
解放军

南部战区总医院放射科

CT诊断报告

检查号: Y1145110

姓名: 洪晓琳 性别: 女

年龄: 2岁

检查时间: 2022/6/22

门诊/住院号: Y1145110

申请医生: 罗林

申请科室: 心胸外科心外病区

临床诊断: 法洛氏四联症

检查参数:

先心病心脏CTA

影像分析:

自下肢静脉注入造影剂后行心脏CT扫描。

- 1、心尖、降主动脉、胃泡、脾脏位于左侧，肝脏位于右侧腹腔—心脏正位。
- 2、三角形，宽基部心耳位于右侧（形态右心房）；手指状、窄基部心房位于左侧（形态左心房）—心房正位。右心房形态丰满，左心房体积较小，房间隔未见缺损；双侧肺静脉共分四支，发育良好，引流至形态左房。
- 3、形态右房与右室相连，形态左房与形态左室相连—房室连接一致。二、三尖瓣未见明显狭窄。
- 4、呈球形、心肌小梁粗及有调节束的形态右室位于心尖肉柱细小的形态左室右前方—心室右祥。室间隔上部局部缺损，约9mm，主动脉可见骑跨，骑跨度约50%。
- 5、主动脉发自形态左室，肺动脉发自形态右室—动脉、心室连接一致；肺动脉瓣稍增厚；左弓左降，升主动脉直径约16mm，降主动脉直径约9mm，肺动脉主干及左右肺动脉干直径分别约：8mm、7.5mm、6.5mm。
- 6、主动脉弓根部见条形未闭动脉导管与肺动脉干相连。

印象:

先天性心脏病：法洛氏四联症（主动脉骑跨、室间隔缺损、右房室增大，肺动脉瓣增厚），动脉导管未闭。

报告医生:

何婁

审核医生:

罗建首



2022/6/22 13:08:18

汕头市潮阳区铜盂镇光星村村民委员会

证明

兹有我村村民洪佩伟，男，身份证号码：
[REDACTED] 住址：广东省汕头市潮阳区铜
盂镇光星[REDACTED] 该员共同生活4人，家
庭经济收入主要靠洪佩伟打工和妻子打散工，子女年
幼需有人护理照顾，现因其女儿洪晓纯（女，身份证
号码：[REDACTED]）身患先天性心脏病，其
家庭经济困难，情况属实。

特此证明

光星村委会

2022年6月6日





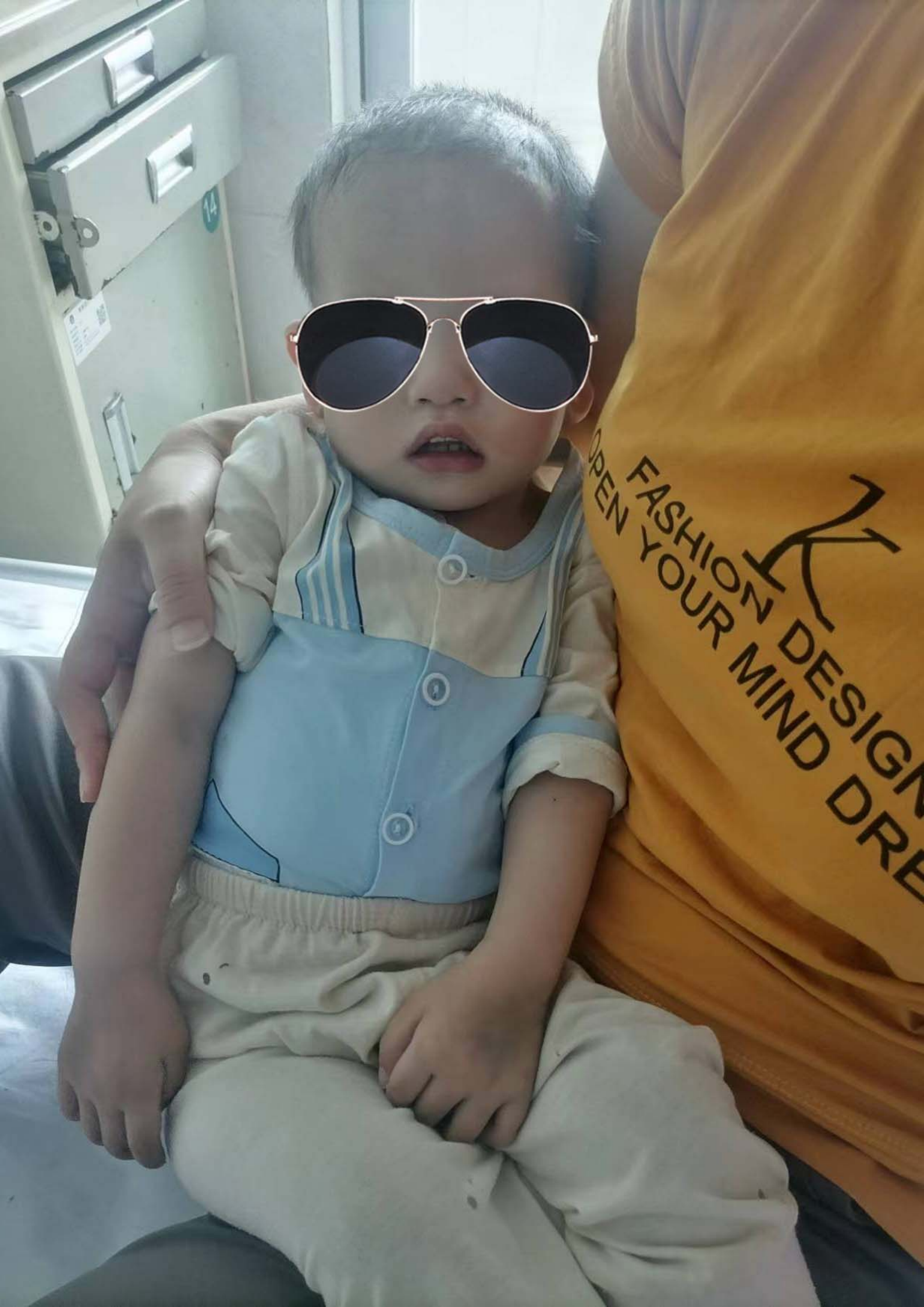

FASHION DESIGNER
OPEN YOUR MIND DRESS